

**Einsatznummer**

**Datum**

**Geb.-Dat.**

**Geschlecht (m/w/d)**

**Grund**  Trauma  CPR  Dyspnoe  Brustschmerz  Schock  Akutes Abdomen  sonstiges

**Herz**  nicht untersucht

Linksventrikuläre Pumpfunktion visuell (LV-EF):  normal  leicht-  mittel-  hochgradig reduziert

Rechtsherzbelastung visuell:  keine  moderat  schwer

Wandbewegungsstörung:  Vorderwand  Hinterwand  .....

Klappenvitien: **Aortenklappe**  Insuffizienz  Stenose

**Mitralklappe**  Insuffizienz  Stenose

**Tricuspidalklappe**  Insuffizienz

Perikarderguss:  ja  nein → hämodynamisch relevant:  ja  nein

**Aorta ascendens**  normal  erweitert (> 4 cm)  V.a. Dissektion  nicht untersucht

**Volumenstatus (VCI)**  normal  kollabierend/schmal  breit (> 2 cm)  nicht untersucht

**Lunge**  nicht untersucht

Unauffällig  Re  Li

Pneumothorax  Re  Li

B-Lines (moderat)  Re  Li

B-Lines (multiple)  Re  Li

Pleuraerguss  Re  Li



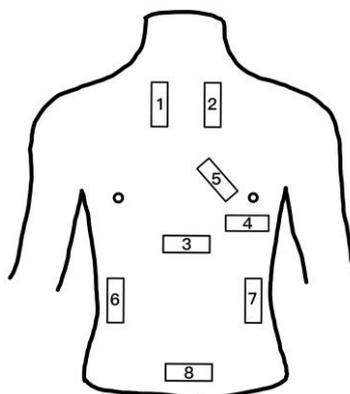

**Abdomen**  nicht untersucht

**Freie Flüssigkeit**

Morison  Koller  Retrovesikal

**Aorta Abdominalis**

normal  verbreitert (> 4 cm)

V.a. Dissektion

**Sonstiges**

.....

.....

.....

.....

.....

### Therapeutische Konsequenzen aufgrund der sonographischen Befunde

Abbruch CPR  Volumentherapie  Thoraxdekompression  Perikardpunktion

Thorakotomie  Lyse  Beatmung/inkl. NIV  Sonstiges .....